

ПОВРЕЖДЕНИЯ УШЕЙ

– ПРИГОДНА ЛИ СВИНЬЯ ДЛЯ ПЕРЕВОЗКИ?

ПРИГОДНЫЕ ДЛЯ ПЕРЕВОЗКИ

- У свиньи нормальная походка и нормальное общее состояние
- Повреждения ушей (например, умеренное "слоновое ухо") не мешают способности свиньи ориентироваться в пространстве
- Повреждения ушей не являются открытыми ранами/болячками.
- Свиньи с исцеленными красными ушами в форме «сморчка»/«цветной капусты» без осложнений

УСЛОВНО ПРИГОДНЫЕ ДЛЯ ПЕРЕВОЗКИ

Свиней с умеренными «слоновыми ушами», имеющими небольшие раны, или свиней чье зрение затруднено из-за повреждения ушей, следует перевозить отдельно от других животных в скотовозах больших размеров, имеющих дополнительное пространство и подстилку. Животное следует размещать обособленно в специальной секции, чтобы водитель мог легко оценить его состояние. Животных, условно пригодных для перевозки, не разрешается отгружать через общие отгрузочные терминалы.

НЕПРИГОДНЫЕ ДЛЯ ПЕРЕВОЗКИ

- Животные с красными ушами (набухшими и вытянутыми)
- Животные с ненормальной походкой или ненормальным общим состоянием

ОПРЕДЕЛЕНИЕ ПРИГОДНОСТИ

 	 
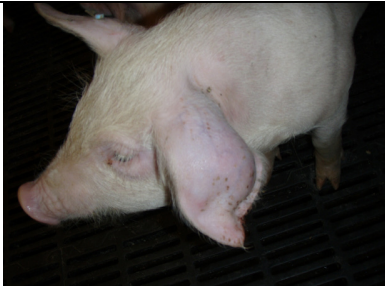

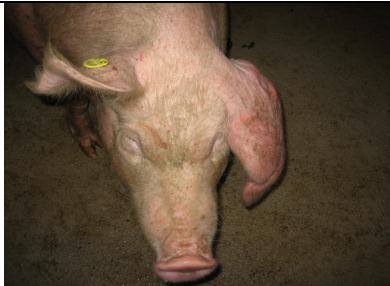

Свинья с красным ухом – результат сильного кровотечения ушного хряща после удара, укуса или чесания об инвентарь. Кожа растянута и набухла. Набухание болезненно, но проходит через 1-3 недели после того, как свинья успокоится и получит лечение в реабилитационном станке. Оценка: непригодна для перевозки	Откормочная свинья со «слоновым» левым ухом без ран/болячек. Сильное утолщение уха тестообразной консистенции. Со временем состояние ухудшается. Походка свиньи затруднена, но ее общее состояние нормальное. Оценка: условно пригодна для перевозки
 	 
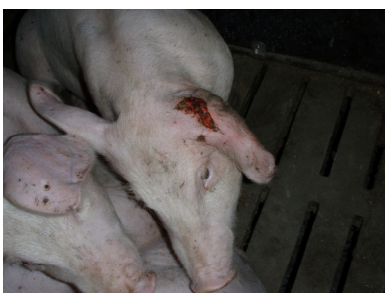

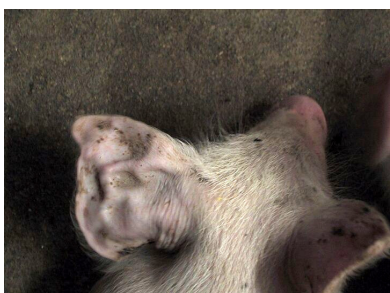

Откормочная свинья с кровоточащей раной на левом ухе. Припухлость уменьшается. Общее состояние свиньи нормальное, но ухо все еще кровоточит. Оценка: непригодна для перевозки	Свинья со сморщенным ухом – результат зажившего красного уха. Общее состояние свиньи нормальное, раны на ухе отсутствуют. Оценка: пригодна для перевозки